

Anexos:

Anexo 1:

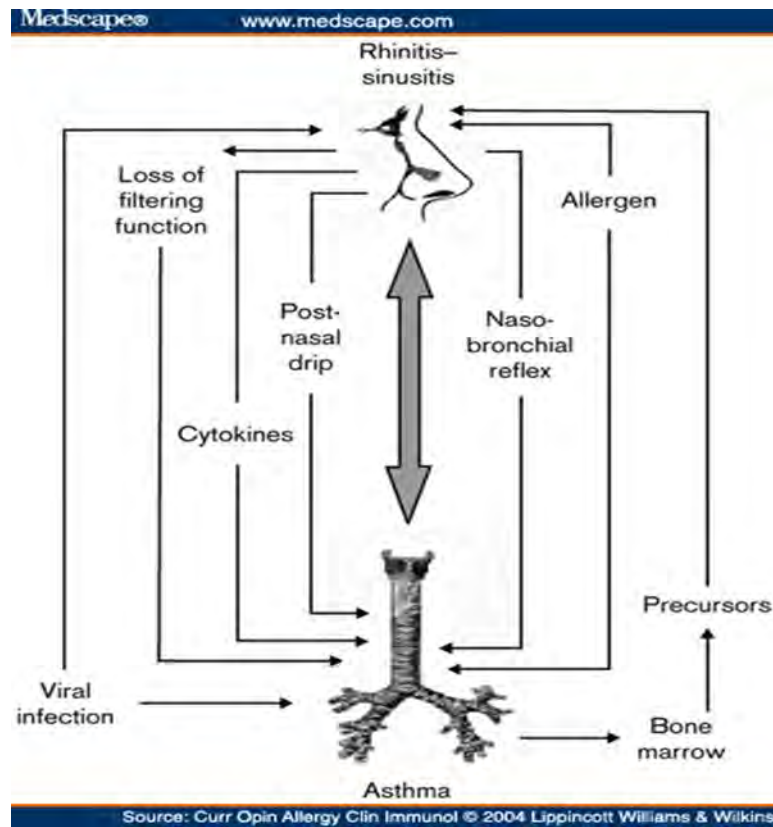

Figura 1: Resumen de las hipótesis explicativas de la relación entre rinitis y asma.

Tomado de: Passalacqua G, Ciprandi G, Pasquali M, et al. An Update on the Asthma-Rhinitis Link. Curr Opin Allergy Clin Immunol. 2004; 4(3):177-183.

Anexo 2:

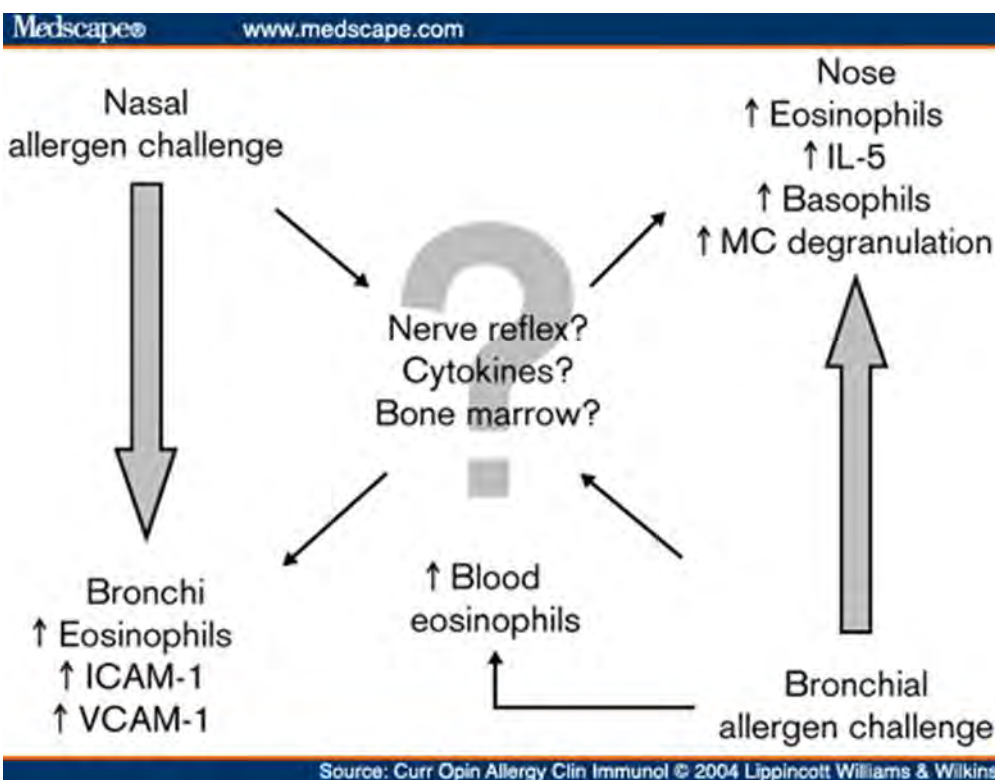

Figura 2. Relación bidireccional funcional entre la nariz y los bronquios en las alergias.

Tomado de: Passalacqua G, Ciprandi G, Pasquali M, et al. An Update on the Asthma-Rhinitis Link. Curr Opin Allergy Clin Immunol. 2004; 4(3):177-183.

Anexo 3:

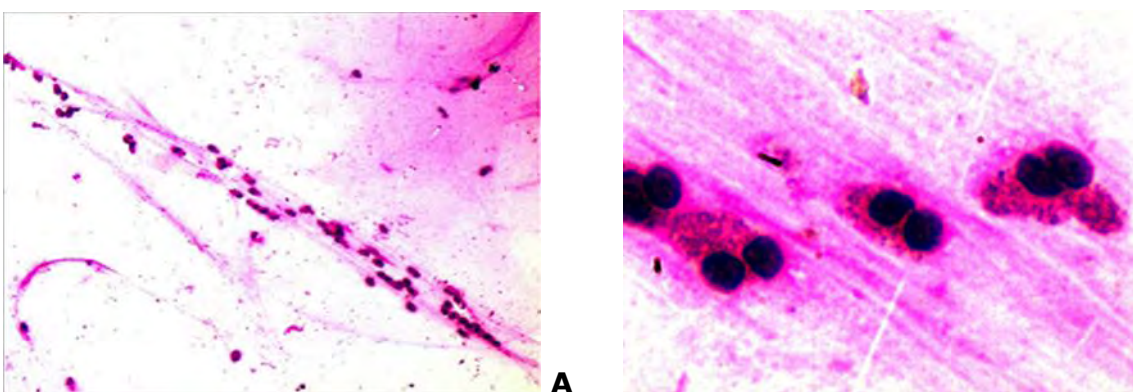

Figura 3: Eosinófilos en citología nasal de paciente con asma bronquial extrínseca severa. Coloración: Giemsa. A: 40X B: 100X